

Femme âgée de 51 ans

- 1,60m 57kg
- Douleur thoracique migratrice (13.07.2012) se déplaçant au fur et à mesure dans le dos, ainsi que dans l'abdomen
- Fièvre avec « bronchite »

Conduite à tenir

- A- ECG, troponine, radio du thorax
- B- ECG, troponine, radio du thorax, écho cardiaque
- C- ECG, troponine, radio du thorax, écho cardiaque, test d'ischémie
- D- ECG, troponine, radio du thorax, écho cardiaque, coronarographie
- E- ECG, troponine, radio du thorax, écho cardiaque, scanner thoracique

Femme âgée de 51 ans

- 1,60m 57kg
- Douleur thoracique (13.07.2012) se déplaçant au fur et à mesure dans le dos, ainsi que dans l'abdomen
- Fièvre avec « bronchite » traitée par Antibiotiques
- Indication de scanner du thorax, à la recherche du foyer pulmonaire.

CT SCAN – 07.08.2012



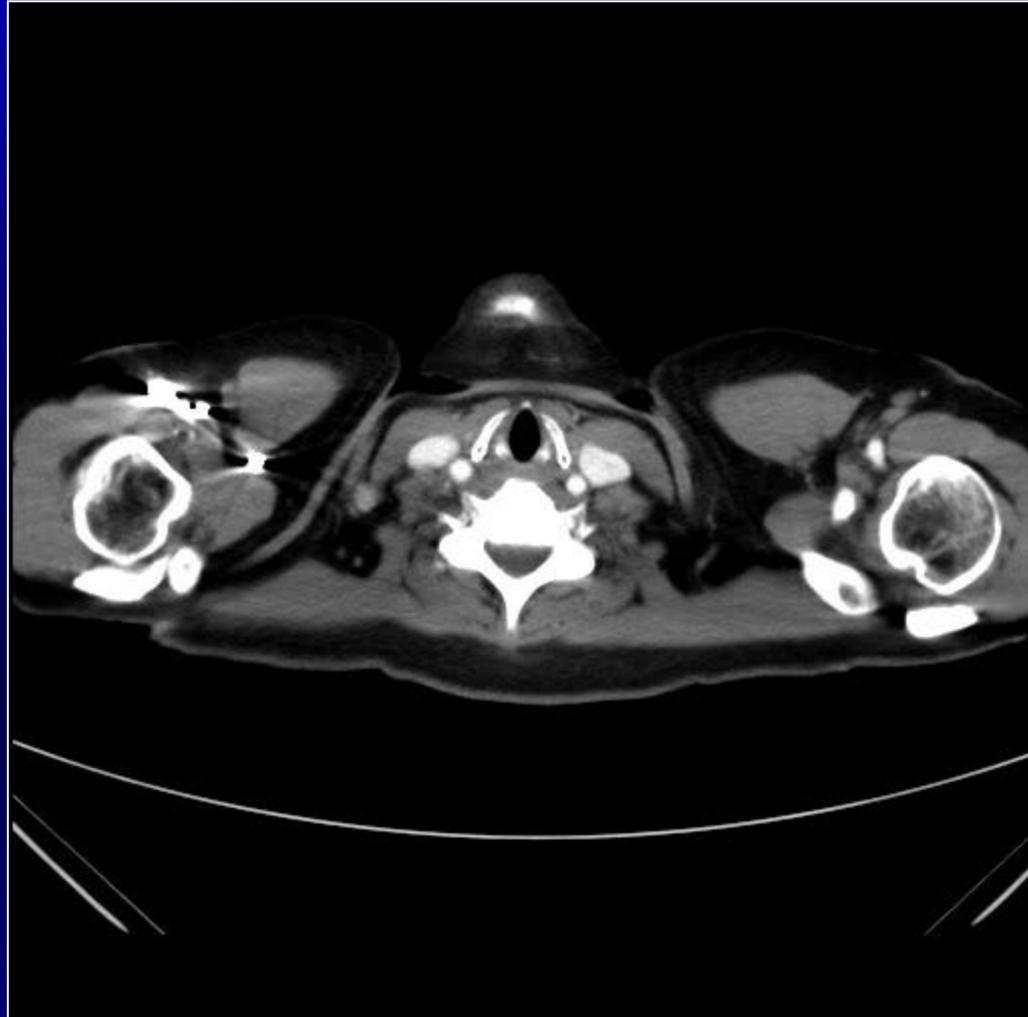

Diagnostic

- A- Douleur pariétale
- B- Myocardio-péricardite
- C- Syndrôme coronarien aïgu
- D- Embolie pulmonaire
- E- Dissection aortique

Admission en urgence au CCM

- Douleur thoracique persistante
- Absence de signe de choc cardiovasculaire
- Rythme régulier à 95 bpm
- TA = 180/95 gauche et 170/95 droite
- Pouls artériel perçu symétrique et bilatéral
- Auscultation cardiaque souffle systolique apexienne 2/6
- Pas de souffle diastolique significatif
- Température 37.7°
- Créatinine 78
- Hémoglobine 10.6 g
- Troponine 0.05
- CRP 66
- GB 9540

ECG – 07.08.2012

Last Name: [REDACTED] 7-Aug-2012 15:45:14
Patient ID: [REDACTED]
Patient Age: [REDACTED]
Patient Sex: [REDACTED]

Freq. Resp.: 90 BPM
Int PR: 143 ms
Dur. QRS: 87 ms
QT/QTc: 362/410 ms
Axes P-R-T: 39 23 4
Avg RR: 661 ms
QTcB: 445 ms
QTcF: 415 ms



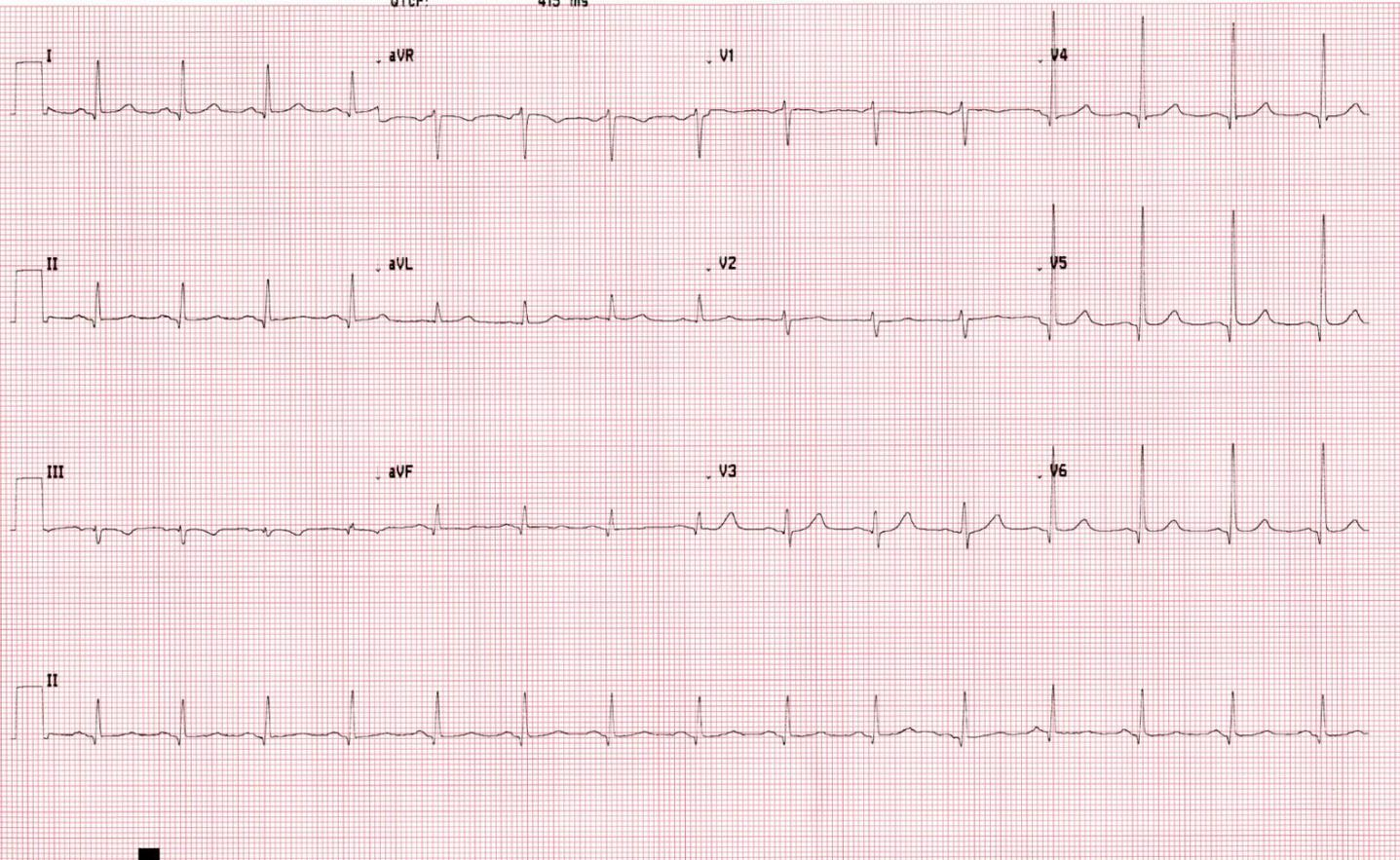

108193330163

Centre Cardio-vasculaire

Site # 0 App.# 3330 Version 1.31.00 Séquence #10020 25mm/s 10mm/mV 0.05-40 Hz



Radio d'admission – 07.08.2012



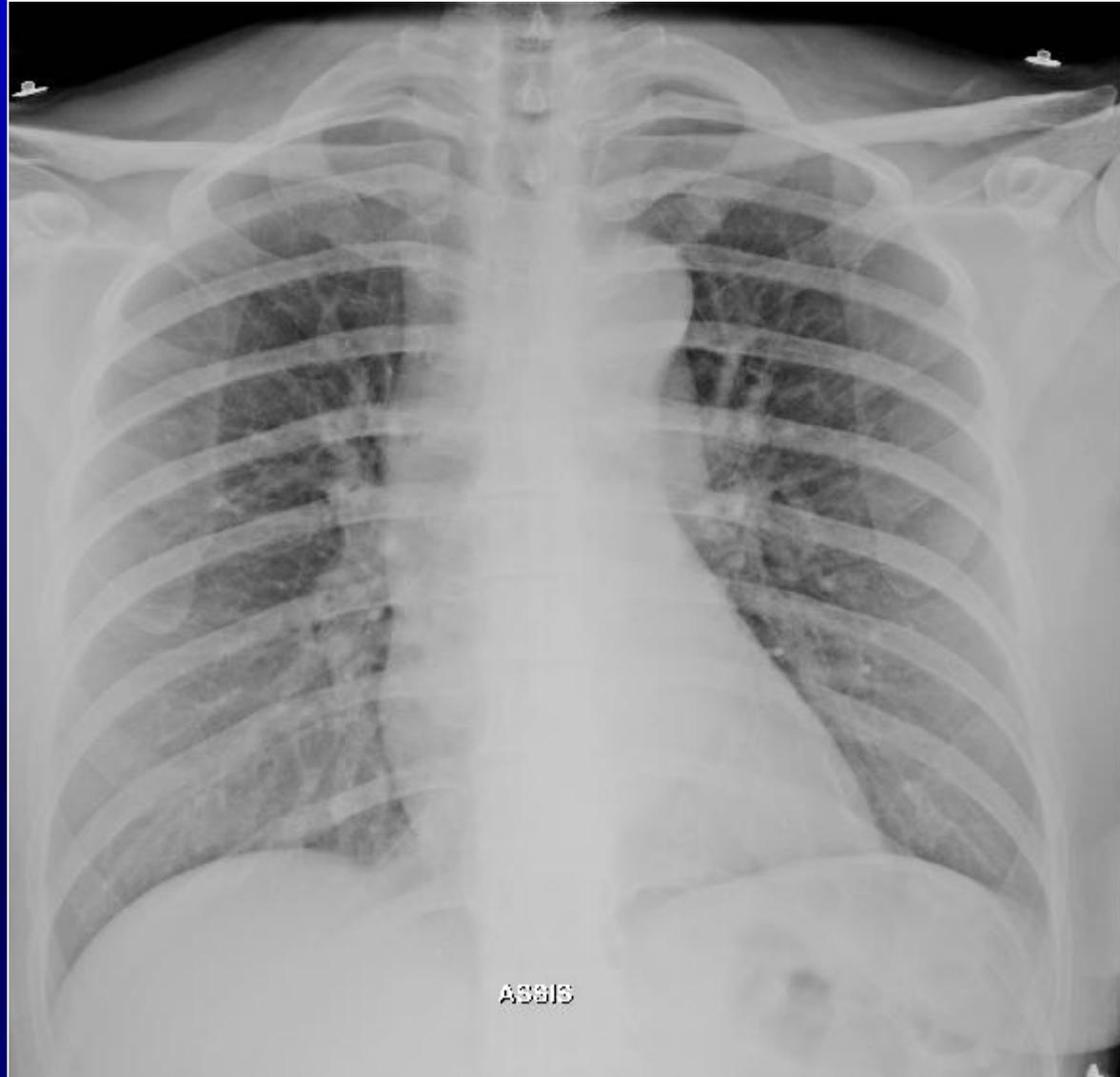

Echo d'admission - 07.08.2012



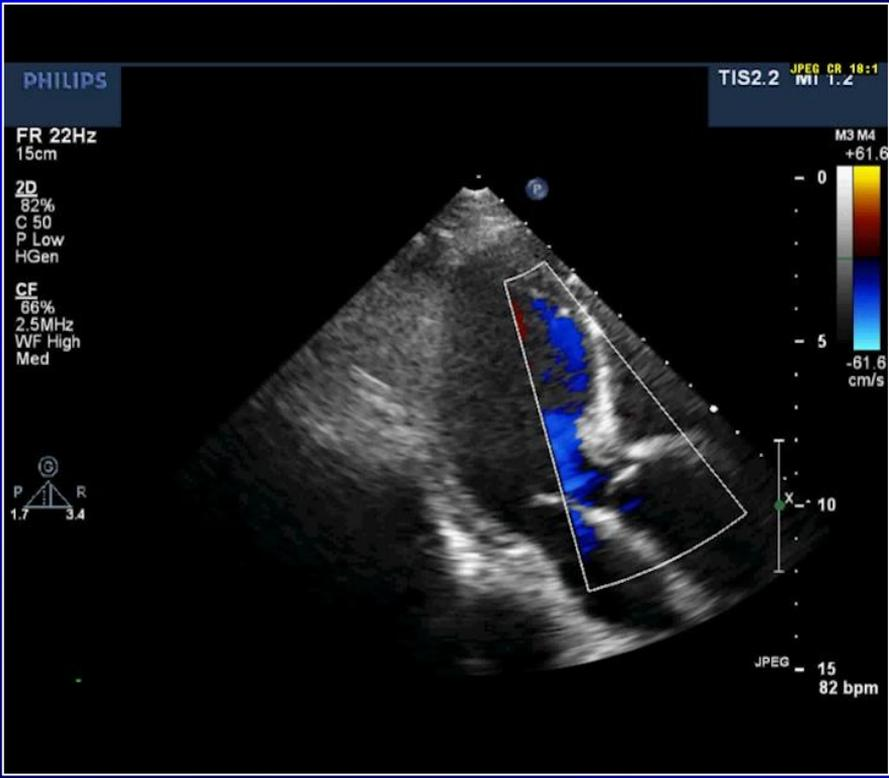

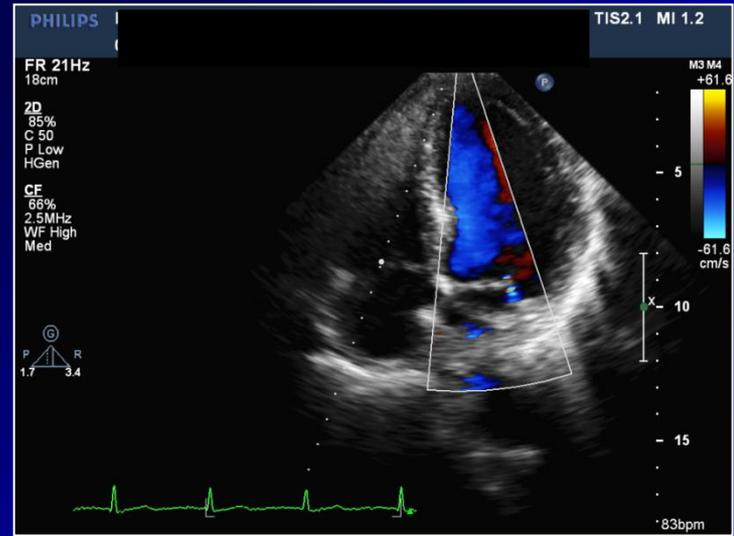

Echo d'admission - 07.08.2012



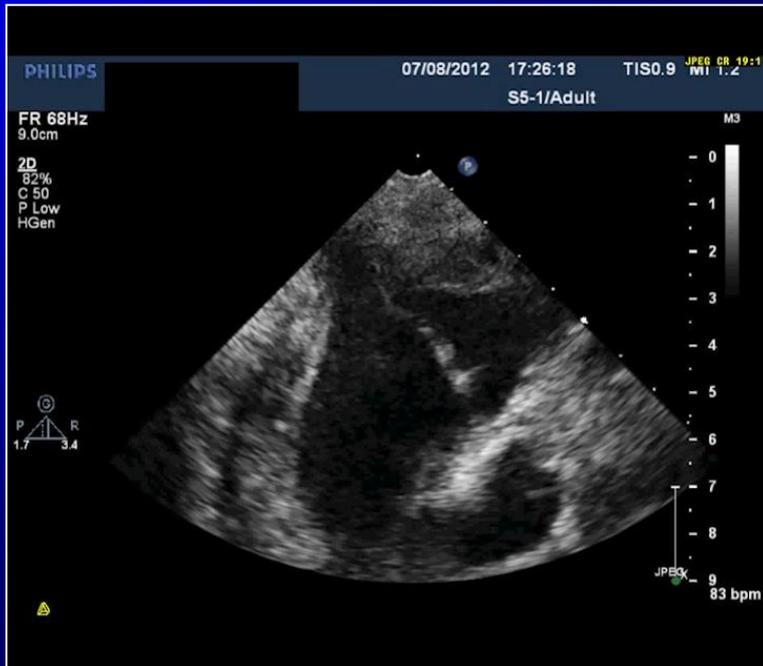

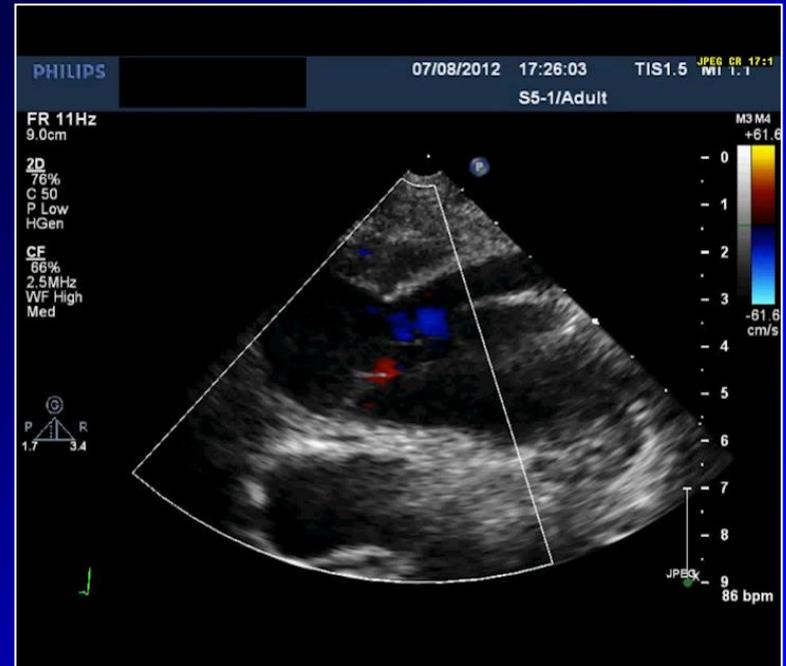

Echo d'admission - 07.08.2012



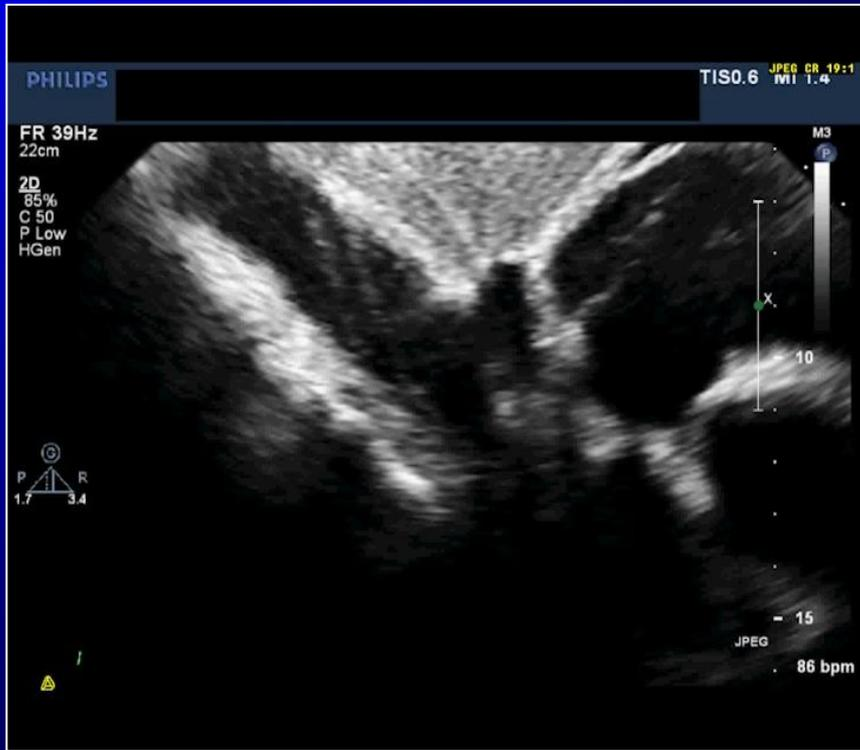

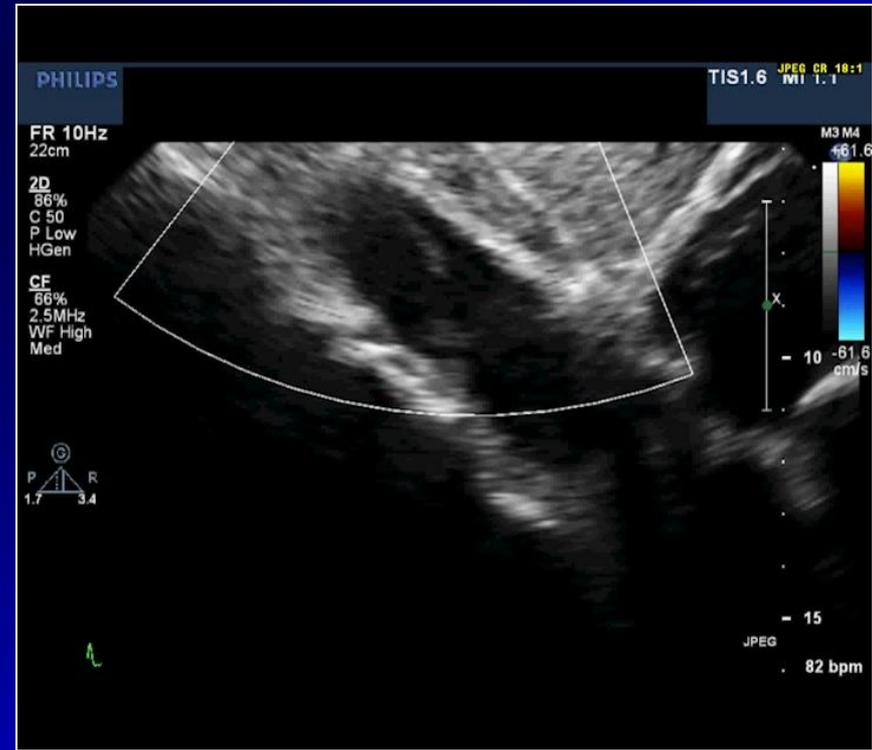

CT Scan CCM- 10.08.2012



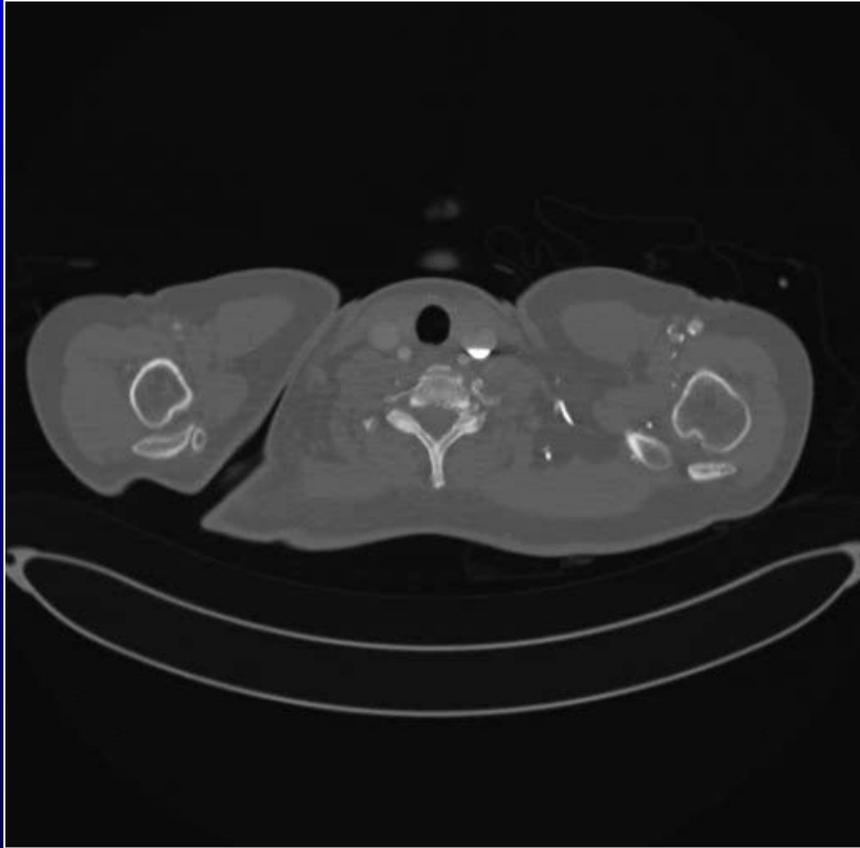

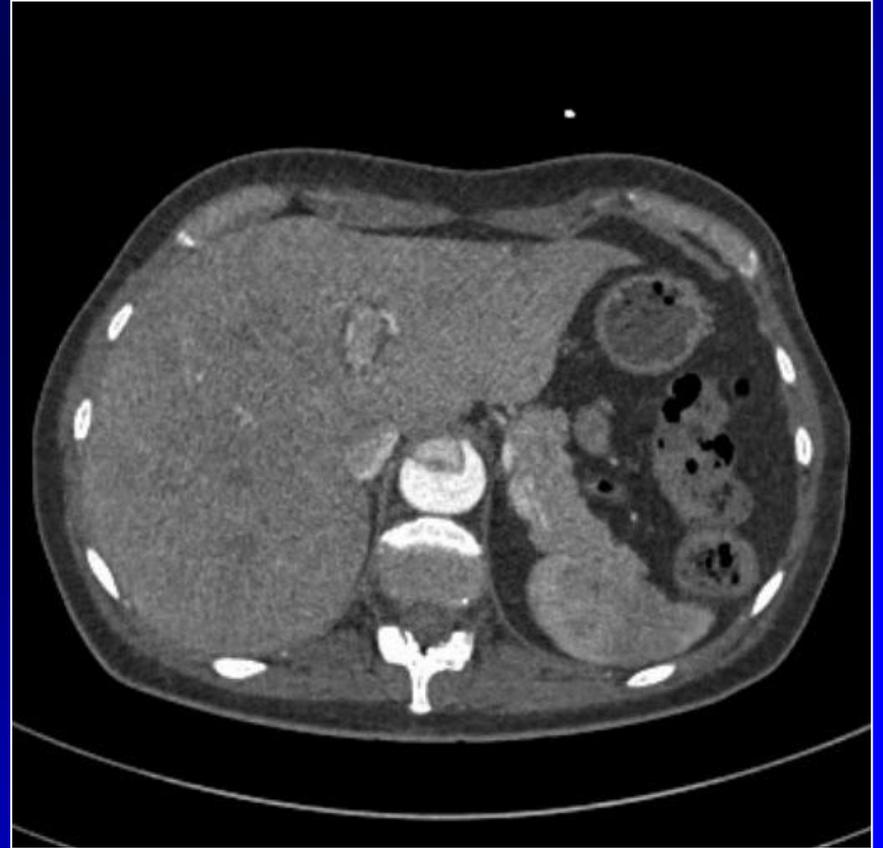

CT Scan CCM- 10.08.2012



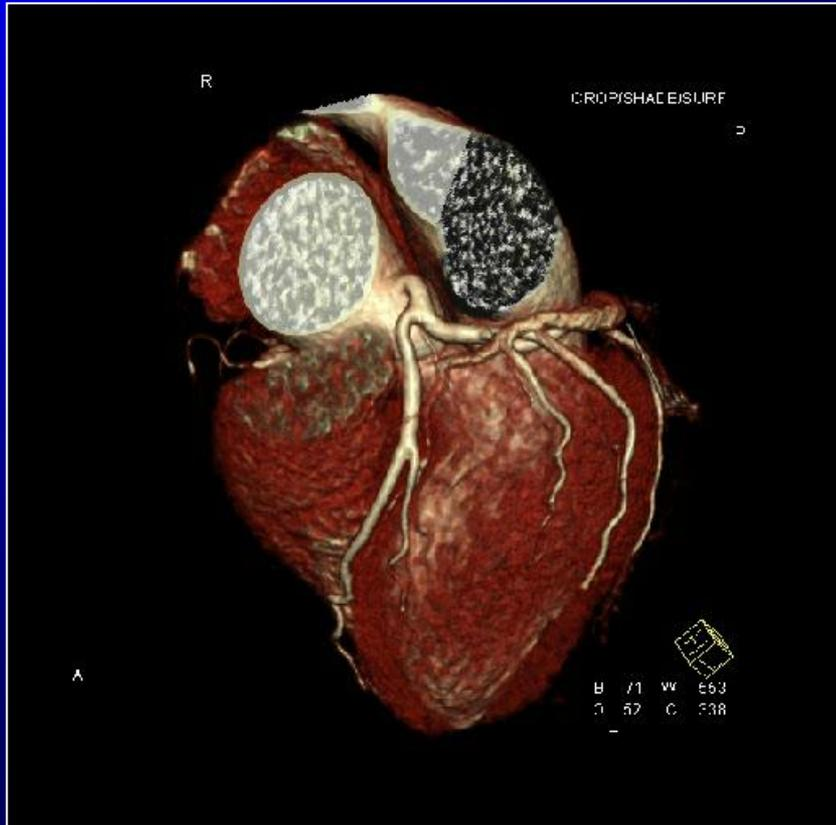

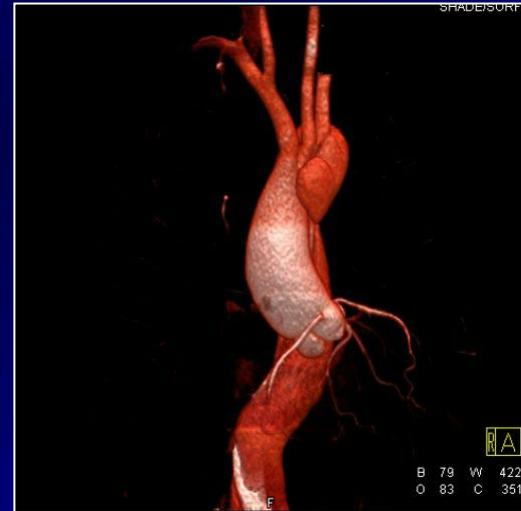

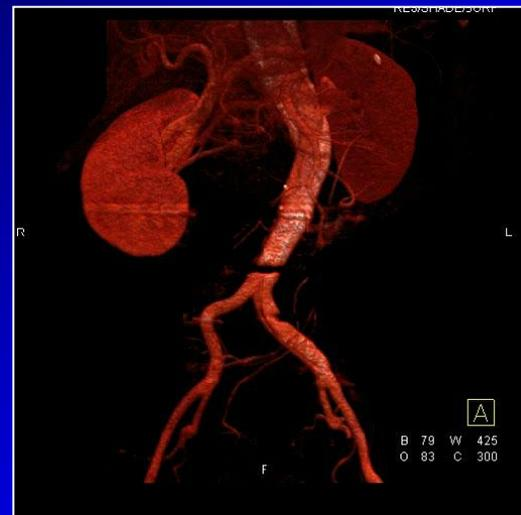

Radio thorax CCM – 15.08.2012

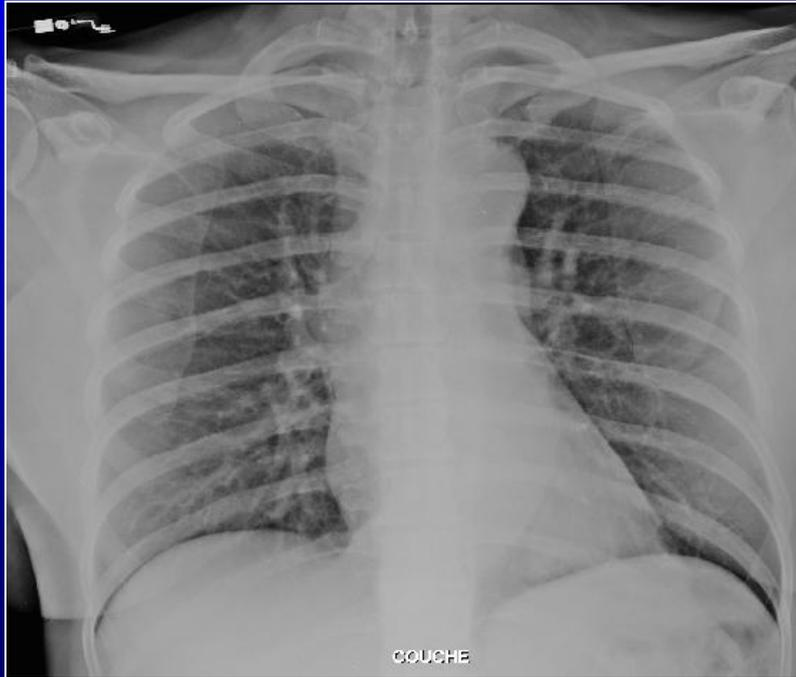

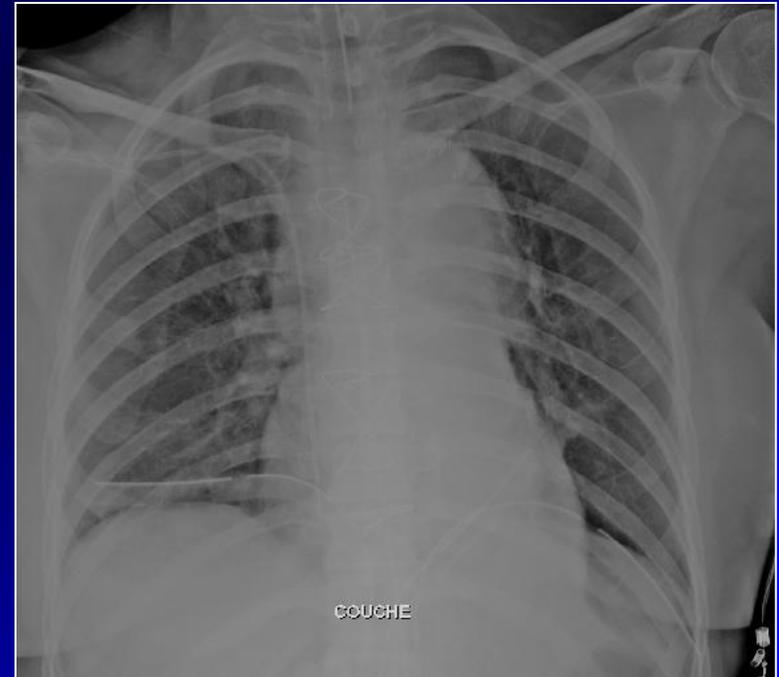

Patiente opérée le 16 août 2012...

RADIO Tx Postop – 02.09.2012



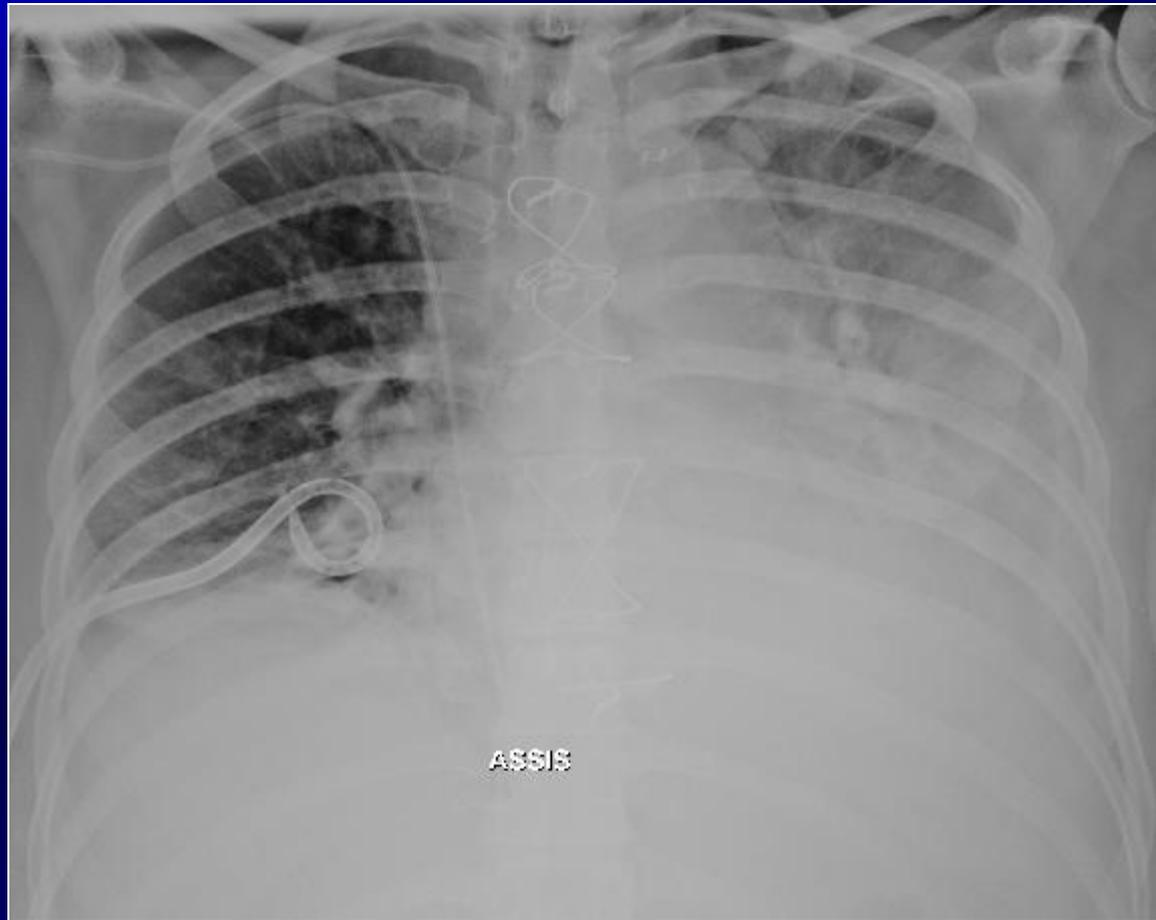

CT scan postop – 21.08.2012



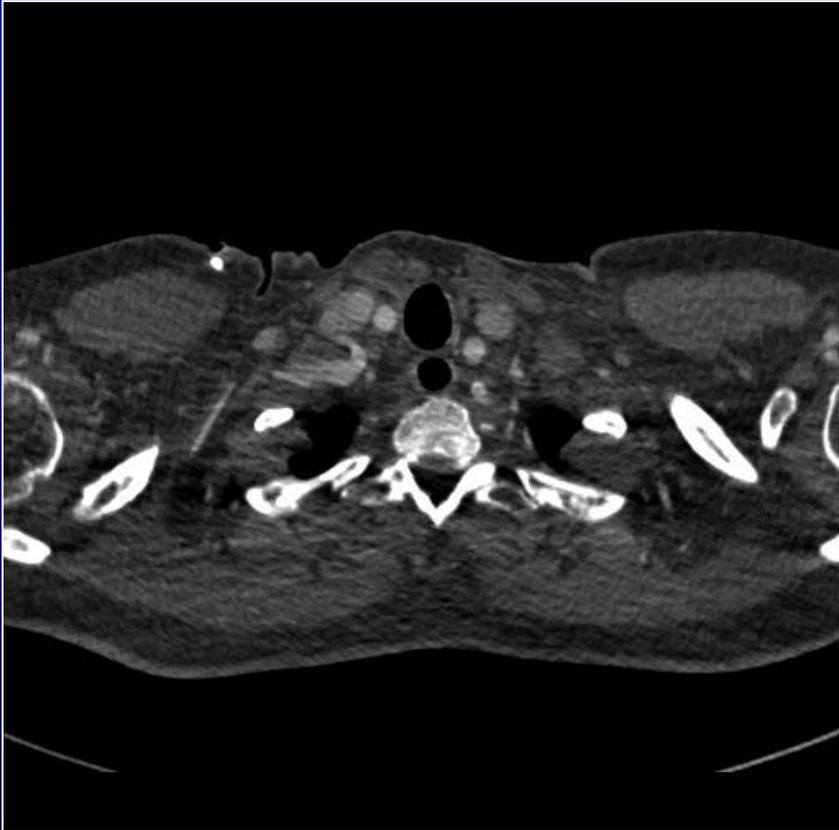

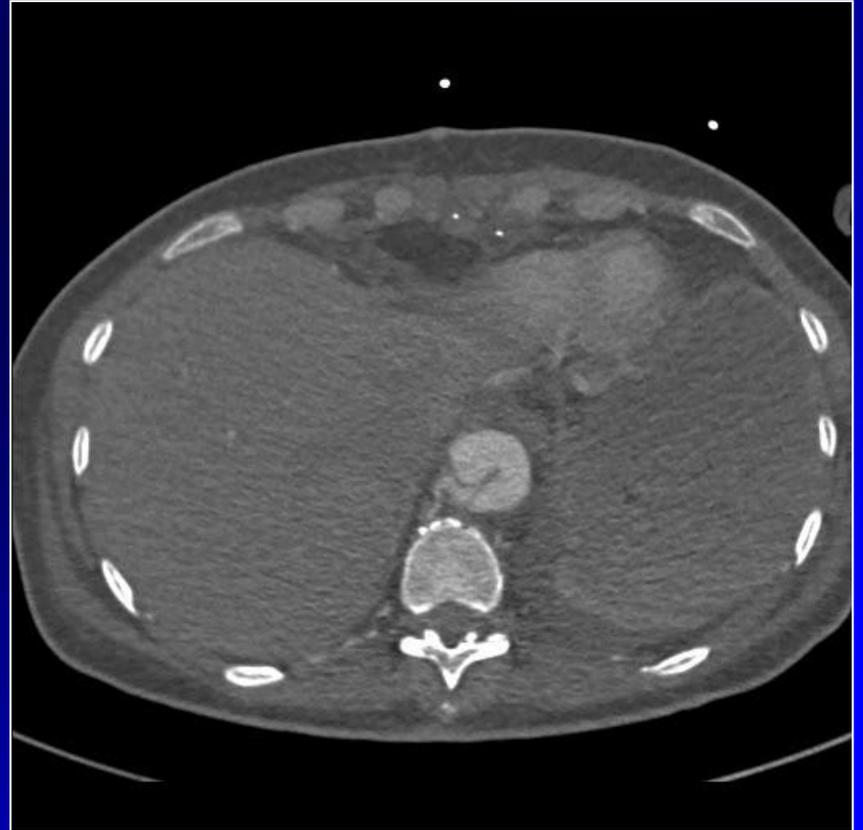

Echo postop – 08.2012



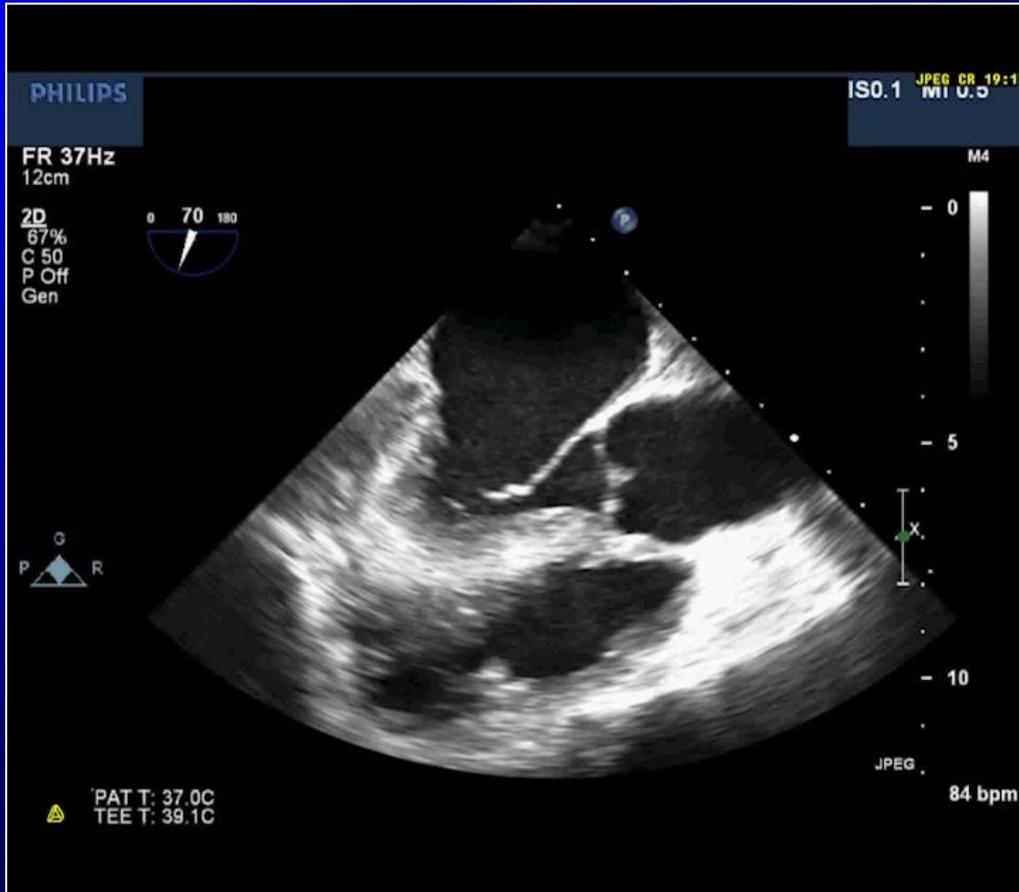

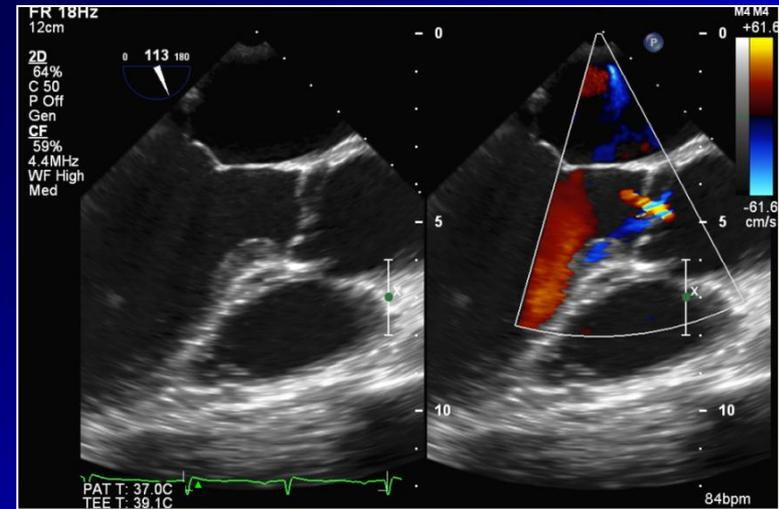

Echo postop – 08.2012



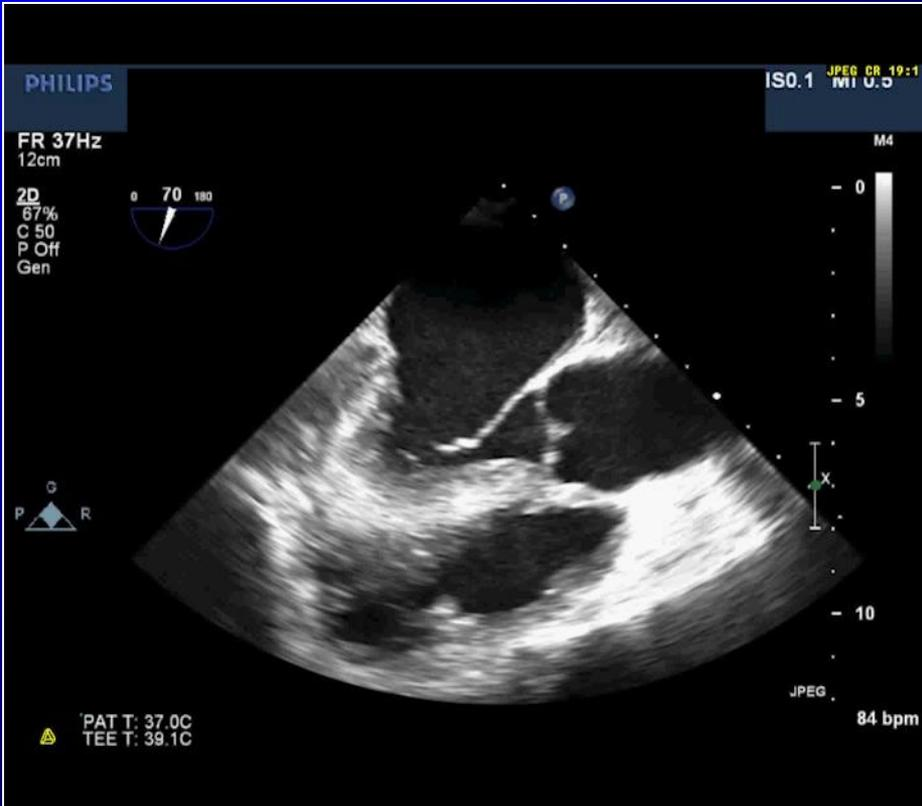

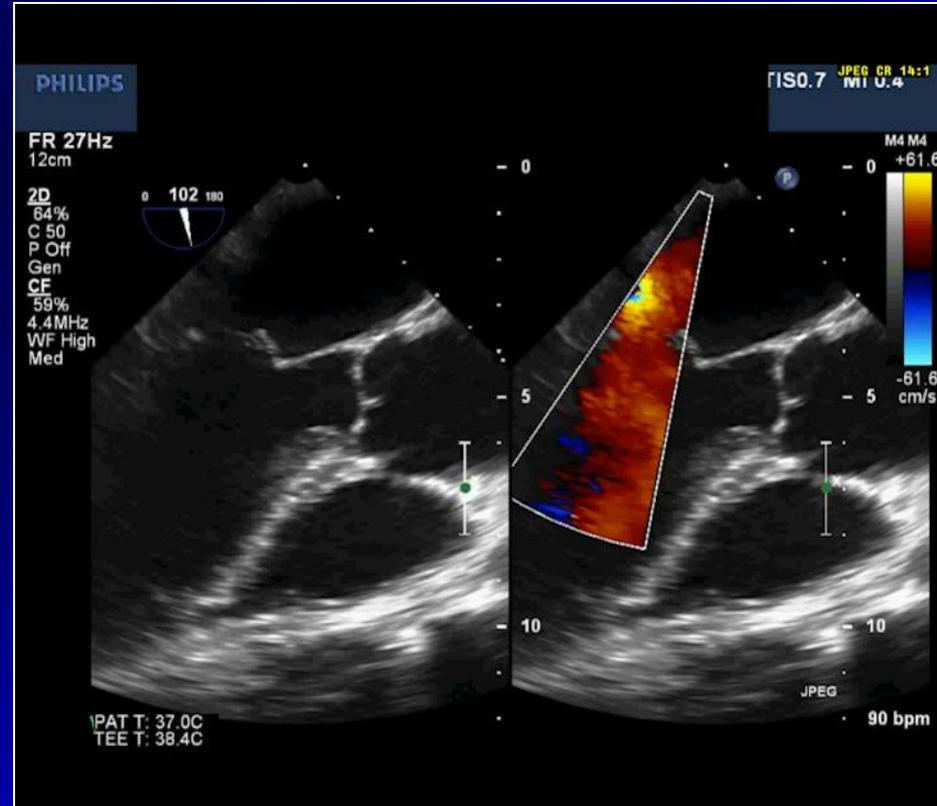

CT scan postop – 24.09.2012



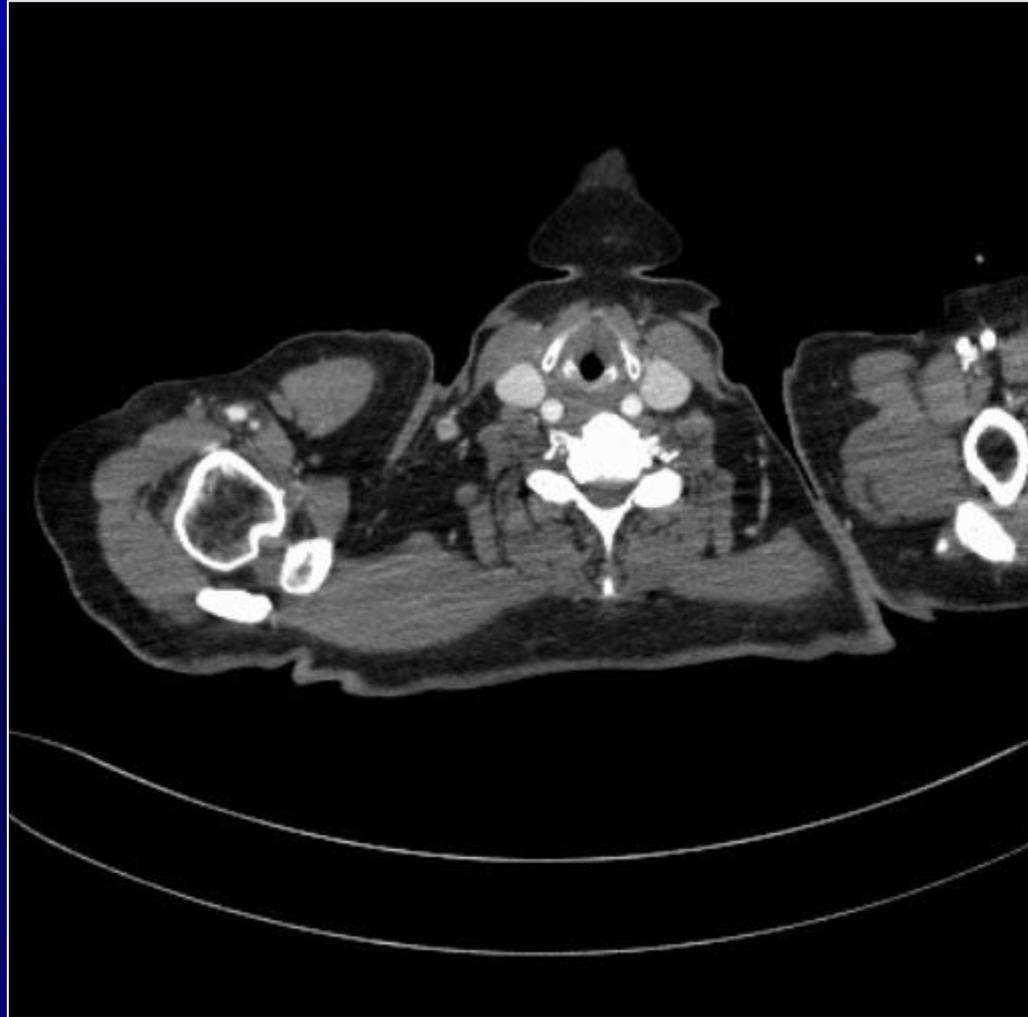

CT scan postop – 24.09.2012



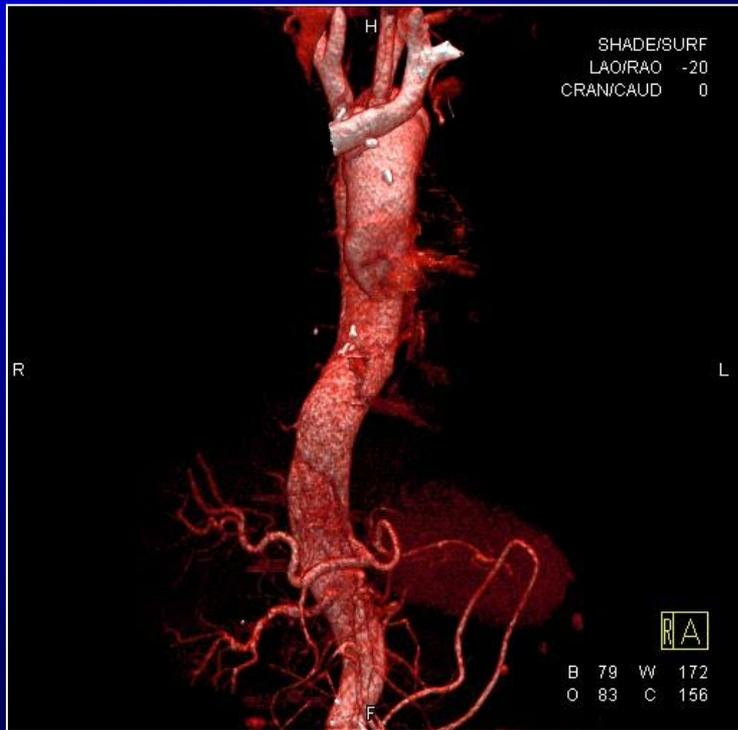

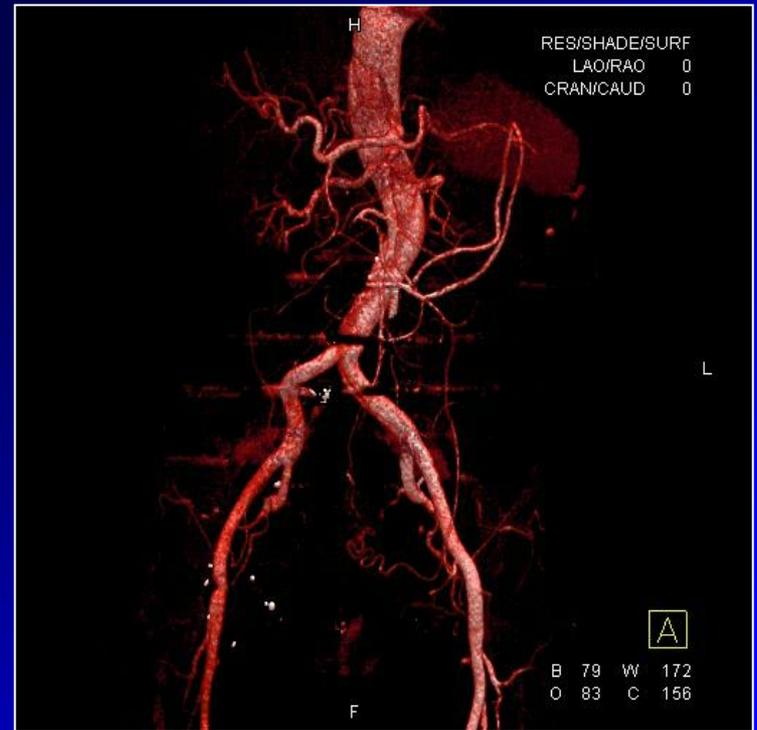

RADIO Tx Postop – 07.10.2012



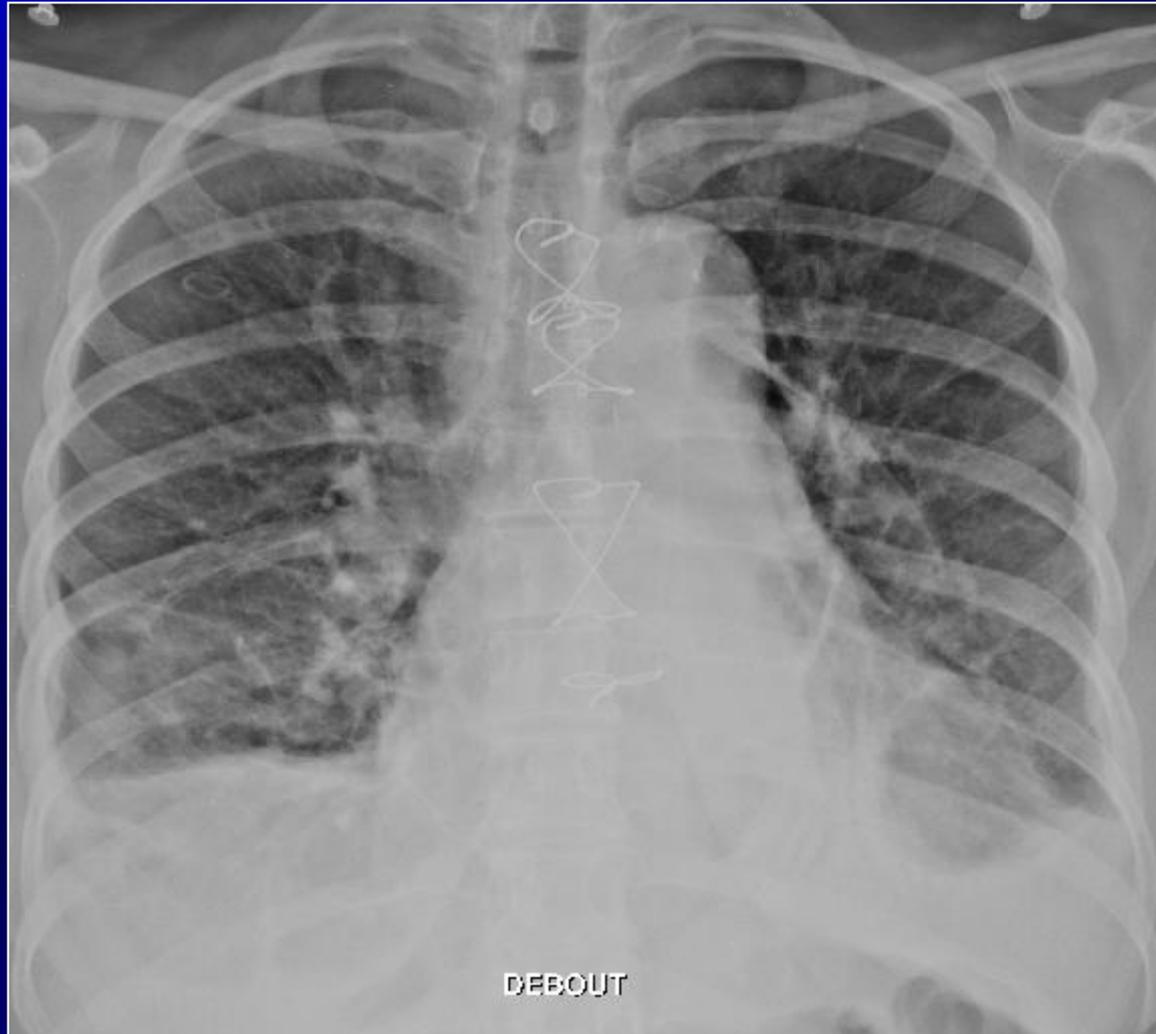

ECG – 22.10.2012

